

【症例3】 30代 女性 機能的矯正治療

ゴムメタル矯正 (GEAW) 小臼歯非抜歯



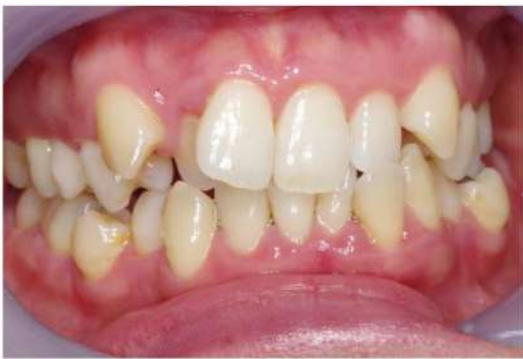

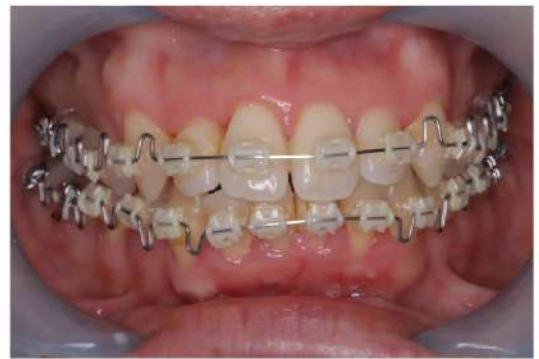

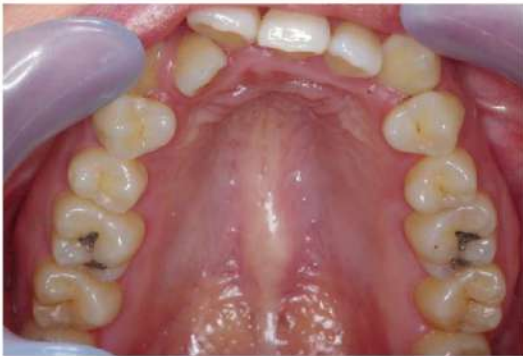

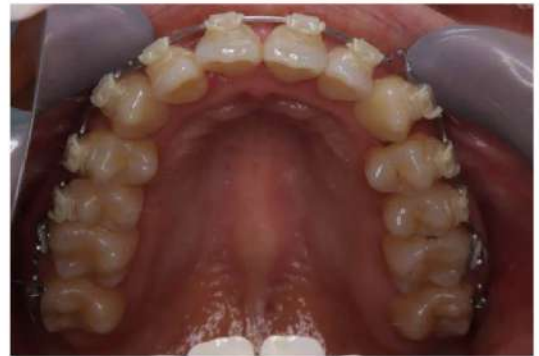

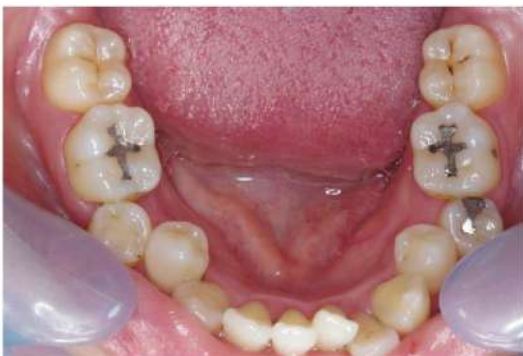

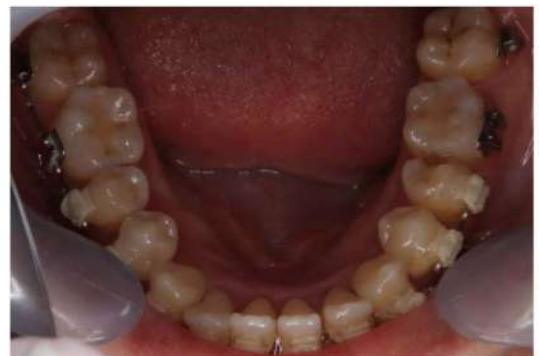

歯の傾き、捻じれ、後方移動、垂直的移動により小臼歯非抜歯でもきれいな歯並びになります。前方に突出した顔貌になりません。また、顎の動きも考慮した歯並びになります。