

【症例2】 20歳 女性 機能的矯正治療

ゴムメタル矯正 (GEAW) 小臼歯非抜歯

治療前



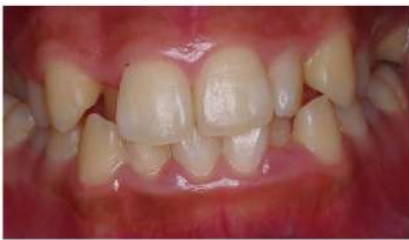

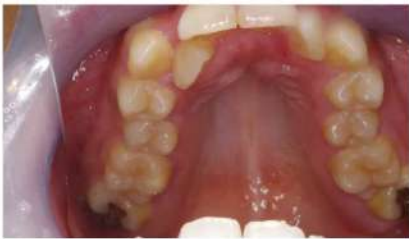

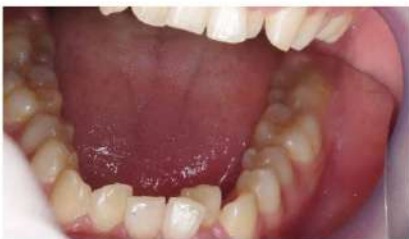

治療後



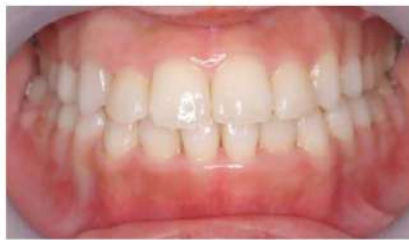

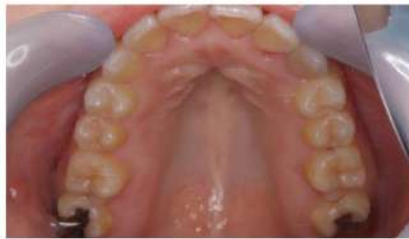

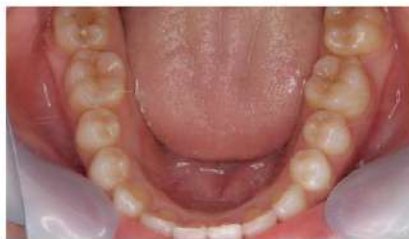

治療中



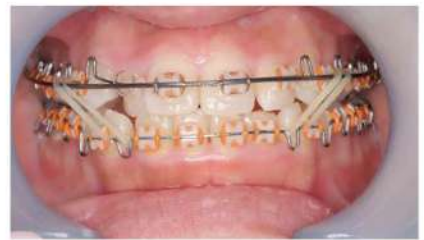

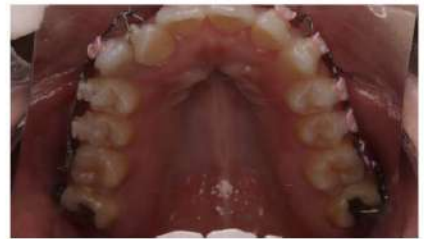

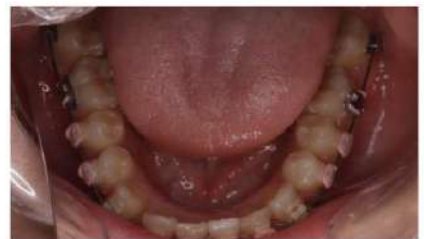

上顎の狭窄が強いので太いワイヤー（オーバーレイアーチ）を3ヶ月間使用しました。