

# 【症例4】 20代 女性 見えない矯正で治療

## 舌側矯正装置とマウスピース矯正のコンビネーション治療 小臼歯非抜歯

治療前



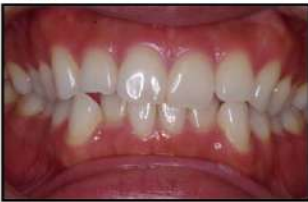

治療後



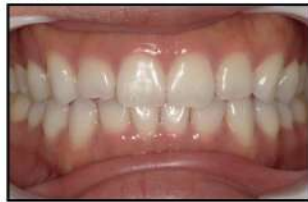

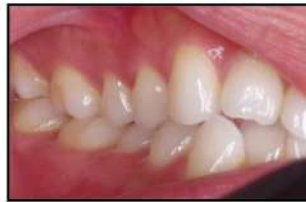

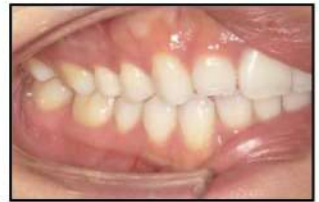

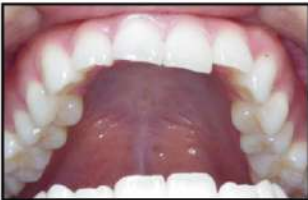

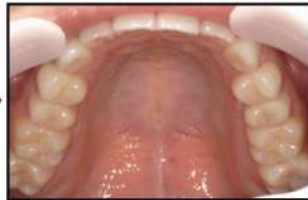

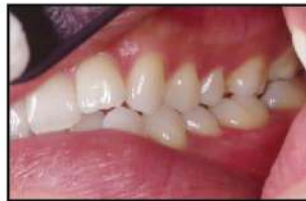

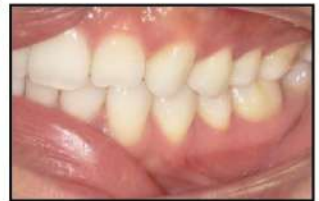

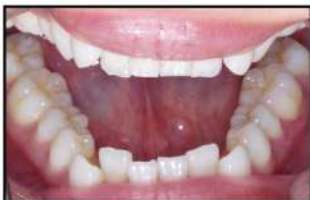

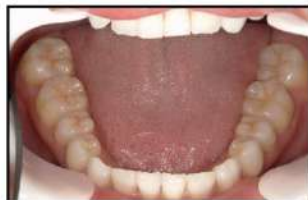

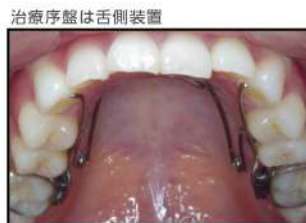

治療序盤は舌側装置

治療中盤から終盤マウスピース

