

# 症例 3 反対咬合と叢生 10歳



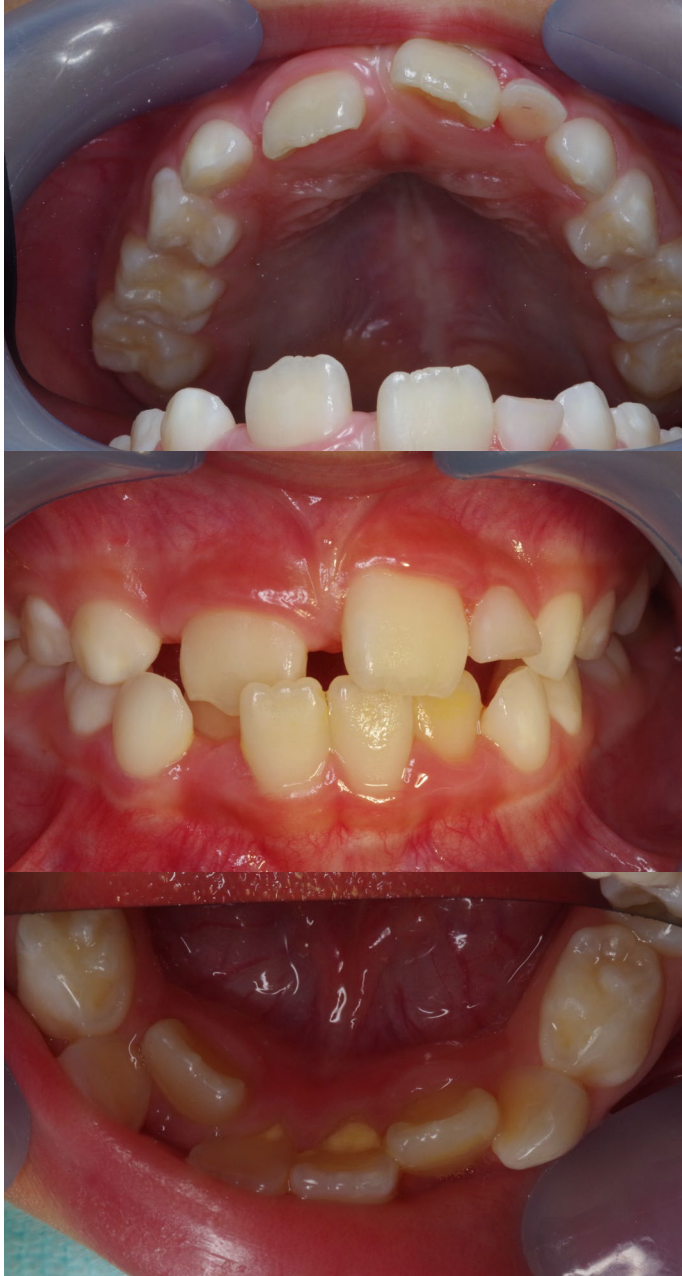

固定式舌側弧線装置



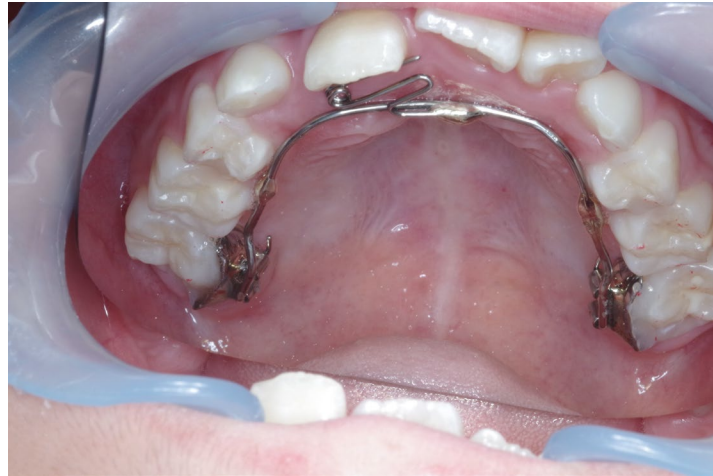

お母様からの希望で固定式  
矯正装置を装着



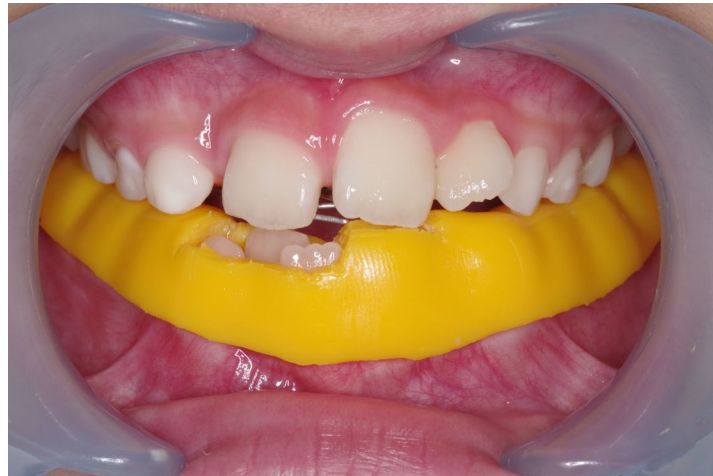

矯正で歯がスムーズに動  
くためのマウスピースを  
使用（取り外し可能）



治療前 10 歲



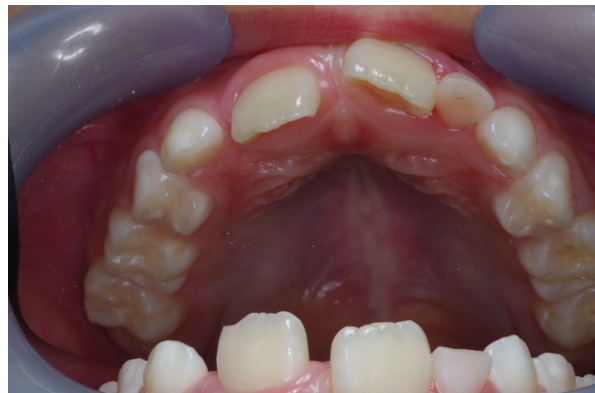

治療中



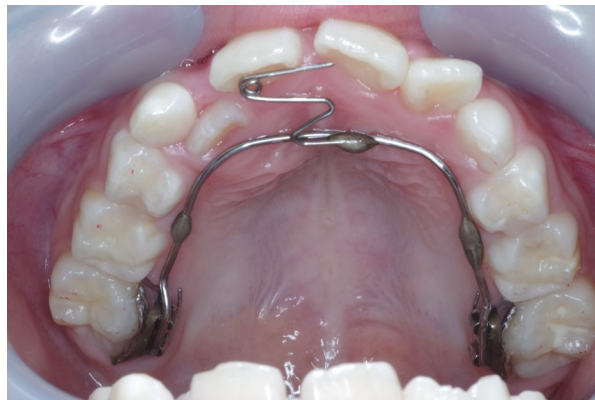

治療中後 12 歲

